

Wiebel tenen

Stefaan Kurvers

Medische Microbiologie
Atrium MC Parkstad

Werkgroep klinische parasitologie
Dinsdag 28 januari 2014

2

Casus bespreking:

23-jarige vrouw gezien bij de dermatologie
via de huisarts.

3

Voorgeschiedenis:

- Infectie / huidafwijking dig V linker voet
 - Behandeling huisarts
 - Incisie (2 maal)
 - Bactroban

4

Vervolg:

- Reis geschiedenis:
 - Sinds één maand terug uit Oeganda

5

Onderzoek:

- 1 cm grote vesikel gevuld met pus onder nagel dig V linkervoet
- In het midden een zwarte crusta

6

Wat werd er gezien in het laboratorium?



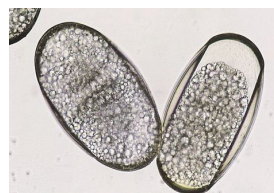

Wat is jullie diagnose?

Tungiasis:
Tunga penetrans
(zandvlo)

7

Werkgroep klinische parasitologie dinsdag 28 januari 2014

Tungiasis!



8

Werkgroep klinische parasitologie dinsdag 28 januari 2014

Tunga penetrans



9

Werkgroep klinische parasitologie dinsdag 28 januari 2014

Vraag:

- Hoe vaak wordt tungiasis gezien in Nederland?

10

Werkgroep klinische parasitologie dinsdag 28 januari 2014

Zijn er nog vragen?

11

Werkgroep klinische parasitologie dinsdag 28 januari 2014

Met dank aan:

- Dr. Jagtman, dermatoloog
- Dr. Hermans-Bloemen, huisarts
- Dr. C. Linsen, arts-microbioloog
- Collega's medische microbiologie

12

Werkgroep klinische parasitologie dinsdag 28 januari 2014

Bedankt voor jullie aandacht!